

Servicio de Atención Primaria de Urgencia, URGENCIA HOSPITAL DE VICUÑA
Dirección: Ignacio Carrera Pinto s/n

Dato de Atención de Urgencia

Dato N°:
 Fecha Admisión:
 Hora Admisión:

116697
 20/03/2023
 16:47:29

Centro Paciente: **HOSPITAL SAN JUAN DE DIOS (VICUÑA)**Nombre: **CORTES URRUTIA FERNANDA PILAR** R.U.N.: **22433940-2**Domicilio: **HERMANOS MUJICA 30**Teléfono: Sexo: **Femenino** Ficha: **22433940-2**País de Nacimiento: **Chile** Nacionalidad: **Chileno**Hora Entrada Box: **17:33:34**Recepcionado por: **ARAOS GARROTE, MARCIA KARINA**

Acompañante:

Motivo Administrativo:

RESFRIO, MIALGIA, CALORFIOS, DOLOR DE GARGANTA, MOQUILLO, DESDE AYER, ESTA CON PARACETAMOL,

Motivo de consulta:

A.M: niega**ALERGIAS: niega****M.C: mialgia, tos seca, dolor abdominal, cefalea de 2 días de evolución (19480605-1 - BARBARA RIVAS CAAMAÑO -Fecha: 20/03/2023 - Hora: 16:52:33)****AM : convulsiones febres en la infancia. Última a los 8 años de edad****VIVE EN UN INTERNADO (26353412-3 - LIRSI DE LA CARIDAD DIB. SOLORZANO -Fecha: 20/03/2023 - Hora: 18:05:25)**

Tipo de Accidente:

Lugar Accidente:

ALERGICO: NO

Categorización:

- C5 20/03/2023 16:52 RIVAS CAAMAÑO BARBARA

SIGNOS VITALES	HORA	PESO (KG) (grs)	PAS (mmHg)	PAD (mmHg)	TEMP. RECTAL (°C)	T. AXILAR (°C)	FRECUENCIA CARDIACA (Lpm)	SAT. O2 (%)	FREC. RESP. (Respiraciones/Minuto)	GLICEMIA CAPILAR (mg/dl)
	16:52:26		120	73		36.6	123	97		

Anamnesis y Ex. Fisico:

paciente femenina acude con su madre al SUHV quien refiere inicio de cuadro clínico el día de hoy cuando presenta malestar general,fiebre cefalea, dolor abdominal,cólico,sin vómitos sin diarrea,con secreción nasal transparente. (26353412-3 - LIRSI DE LA CARIDAD DIB. SOLORZANO) -Fecha: (20-03-2023) -Hora:(18:05:25)

Exploración:

PAS: 120

PAD: 73

T. Axilar: 36.6

Frecuencia Cardiaca: 123

Sat. O2: 97

(19480605-1 - BARBARA RIVAS CAAMAÑO)-Fecha: (20/03/2023)- Hora: (16:52:33)

BEG, CLOTE, sin disnea ni uso de musculatura accesoria

Hidratada, bien perfundida, mucosas rosadas

Sin adenopatías cervicales

Otoscopia bilateral: CAEs indemnes, sin secreción purulenta ni hifas. Tímpanos sanos, triángulo luminoso presente bilateral, no abombado, retraído ni perforación aparente.

Faringe no congestiva, amígdalas sin placas de pus ni petequias en paladar

RR2T SS, MP + SRA

Abdomen normal, blando, depresible, indoloro, RHA +, sin signos irritación peritoneal

Neurologico normal. Sin signos meníngeos.

(26353412-3 - LIRSI DE LA CARIDAD DIB. SOLORZANO)-Fecha: (20/03/2023)- Hora: (18:05:25)

Hipótesis Diagnóstica:

(J00) RINOFARINGITIS AGUDA (RESFRIADO COMUN)

Procedimientos:

NO SE REGISTRARON.

Medicamentos:

NO SE REGISTRARON.

Folio: 116697

Servicio de Atención Primaria de Urgencia, URGENCIA HOSPITAL DE VICUÑA
Dirección: Ignacio Carrera Pinto s/n

Dato de Atención de Urgencia

Dato N° : 116697
 Fecha Admisión: 20/03/2023
 Hora Admisión: 16:47:29

Actuación:

antígeno covid 19 negativo (26353412-3 - LIRSI DE LA CARIDAD DIB. SOLORZANO) - Fecha:(20-03-2023) - Hora: (18:05:25)

Diagnóstico de Salida:

RINOFARINGITIS AGUDA (RESFRIADO COMUN) (26353412-3 - LIRSI DE LA CARIDAD DIB. SOLORZANO)- (Fecha:20/03 /2023)- (Hora: 18:05:25)

Indicaciones:

Reposo en domicilio x 7 días

régimen común

hidratación con líquido

paracetamol 500 mgs 2 comp cada 8 horas x5 días

desloratadina 5 mgs cada 24 horas x 5 días

tocex jarabe, 8 ml cada 8 horas x 5 días

urgencia sos

entrego dau a la madre (26353412-3 - LIRSI DE LA CARIDAD DIB. SOLORZANO)-(Fecha :20/03/2023)-(Hora :18:05:25)

Destino: DOMICILIO

Condición Cierre Atención: Alta Médica

Motivo:

Hora egreso: 18:05:25

(MEDICO) DIB. SOLORZANO, LIRSI DE LA CARIDÁD	26353412-3
Nombre Médico Tratante	Documento	Firma	Firma Paciente



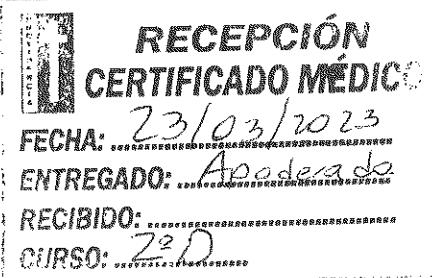

Folio: 116697